

ASST Fatebenefratelli Sacco

AZIENDA SOCIO SANITARIA TERRITORIALE **FATEBENEFRATELLI SACCO**

Ospedale Fatebenefratelli e Oftalmico P.zza Principessa Clotilde, 3 - 20121 MILANO TEL. 0263631 PRONTO SOCCORSO

Direttore Dipartimento Emergenza-Urgenza: Dott. Pietro Marino

Registro P2017020533

Data ora ingresso: 24/03/2017 17:00

Cognome: KRUGER Nome: GIORGIO

Data di nascita: 05/03/1945 Sesso: M

Nazionalita': ITALIA

Indirizzo: VIA A PAOLI 1 - MILANO

Telefono: 3356046776

Codice colore triage:

3 - Verde - Urgenza Diff.

Medico accettante:

INCIDENTE STRADALE TOSCO PIERMARIO LUIGI

- ANAMNESI

Causale:

Data e ora: 24/03/2017 18:30

pedone investito

- ESAME OBIETTIVO

MODESTA TUMEFAZIONE PERIMALLEOLARE LATERALE CON DOLORE SUL COMPARTIMENTO ESTERNO DELLA CAVIGLIA SINISTRA ACCENTUATO DALLA PRESSO-PALPAZIONE RIFERISCE DOLORE ANCHE IN SEDE ALLUCE DX NON LASSITA CAPSULOLEGAMENTOSE OBIETTIVABILI NON DEFICIT VASCOLONERVOSI PERIFERICI

- DECORSO CLINICO

Data e ora: 24/03/2017 19:30 Medico: TOSCO PIERMARIO LUIGI

visionata Rx si propone ricovero per intervento di riduzione e osteosintesi con placca e viti malleolo peroneale

il Pz rifiuta il ricovero chiedendo di essere dimesso e di poter rientrare il gg dell'intervento

si posiziona valva fractomed e si eseguono esami propedeutici all'intervento

impossibile eseguire valutazione anestesiologica in quanto Anestesista di guardia impegnato in urgenza

- PRESTAZIONI

RX TIBIO-TARSICA SX - 24/03/2017 19:08

REFERTO

RX TIBIO-TARSICA SX

Frattura modicamente scomposta, a decorso obliquo, diafiso-metafisaria distale di perone; dubbio distacco del malleolo posteriore.

Segni di entesopatia calcifica inserzionale della fascia plantare.

"Consenso per il trattamento dei dati personali e sensibili ai sensi dell'art.81 D.LGS 196/2003"

"Il diretto interessato, o chi lo rappresenta, esprime il consenso al trattamento dei dati personali e sensibili il cui conferimento è obbligatorio per eseguire la prestazione richiesta. I dati saranno trattati rispettando le finalità e le modalità indicate nell'informativa affissa. Tale consenso potrà essere revocato in ogni momento da parte del diretto interessato."

.017020533



Data ora ingresso: 24/03/2017 17:00

a: KRUGER Nome: GIORGIO ui nascita: 05/03/1945

Sesso: M

Nazionalita': ITALIA

arizzo: VIA A PAOLI 1 - MILANO

ſelefono: 3356046776

RX PIEDE DX

Nei radiogrammi eseguiti non evidenti immagini riferibili a rime di frattura.

Note di artrosi tarsale.

Segni di entesopatia calcifica inserzionale della fascia plantare.

VAN DER BYL GIULIA - 24/03/2017 19:08

RX PIEDE DX - 24/03/2017

REFERTO

RX TIBIO-TARSICA SX

Frattura modicamente scomposta, a decorso obliquo, diafiso-metafisaria distale di perone; dubbio distacco del malleolo posteriore.

Segni di entesopatia calcifica inserzionale della fascia plantare.

RX PIEDE DX

Nei radiogrammi eseguiti non evidenti immagini riferibili a rime di frattura.

Note di artrosi tarsale.

Segni di entesopatia calcifica inserzionale della fascia plantare.

VAN DER BYL GIULIA - 24/03/2017 19:08

ELETTROCARDIOGRAMMA - 24/03/2017

VISITA ORTOPEDICA - 24/03/2017 18:30

APPARECCHIO GESSATO:PIEDE (STIVALETTO) - 24/03/2017 19:46

RX TORACE ROUTINE, NAS - 24/03/2017 20:23

UREA (AZOTEMIA) - 24/03/2017

SODIO - 24/03/2017

PROTEINE TOTALI - 24/03/2017

PROTEINA C- REATTIVA. - 24/03/2017

POTASSIO - 24/03/2017

GLUCOSIO (GLICEMIA) - 24/03/2017

ESAME EMOCROMOCITOMETRICO(URGENTE) - 24/03/2017

CREATININA - 24/03/2017

CREATINCHINASI (CPK o CK) - 24/03/2017

(PTT) TEMPO DI TROMBOPLASTINA PARZIALE(URGENTE) - 24/03/2017

(PT) TEMPO DI PROTROMBINA(URGENTE) - 24/03/2017

(AST) (GOT) ASPARTATO AMINOTRANSFERASI - 24/03/2017

(ALT) (GPT) ALANINA AMINOTRANSFERASI - 24/03/2017

- TERAPIE E RILIEVI

FARMACO: clexane 4000

Modalita' somministrazione: SOTTOCUTANEA - Tipo Farmaco: Fiala/e -

Data ora erogato: 24/03/2017 19:41

₂017020533 Data ora ingresso: 24/03/2017 17:00 e: KRUGER Nome: GIORGIO di nascita: 05/03/1945 Sesso: M Nazionalita': ITALIA aírizzo: VIA A PAOLI 1 - MILANO ſelefono: 3356046776 FARMACO: clexane 2000 Modalita' somministrazione: SOTTOCUTANEA - Tipo Farmaco: Fiala/e -Data ora erogato: 24/03/2017 19:41 DIAGNOSI CONCLUSIVA FRATTURA MALLEOLO PERONEALE TT SINISTRA CODICE COLORE MEDICO: 3 URGENZA DIFF. **PROGNOSI** 35gg SC PROVVEDIMENTI/TERAPIA IN ATTESA INTERVENTO mantiene doccia gessata Non carico; deambula con 2 stampelle. Clexane 6000 1 fl sc sotto controllo del medico curante. Arto in scarico, riposo funzionale. Se dolore tachipirina 1 gr 1 bust per 3 volte al di. INTERROMPERE PLAVIX DIMISSIONE: Modalita': VOLONTARIA Data e ora: 24/03/2017 20:55 Importo Ticket: ESENTE - ARGOMENTI DI DIMISSIONE - Steso rapporto Firma del paziente: Verbale firmato digitalmente dal medico alla dimissione: TOSCO PIERMARIO LUIGI

ATTENZIONE

La copia delle immagini di esami radiologici (RX-TAC-Ecografia) verrà prodotta esclusivamente su CD DVD (costo 15 euro) e dovrà essere ritirata presso la Cassa Radiologia in via Fatebenesorelle n 16 (orari 08.00-15.00). Il referto di esami radiologici, eseguiti dalle ore 20.00 alle ore 08.00, può essere ritirato dalle ore 14.00 alle ore 15.00 del giorno successivo presso la Cassa Radiologia in via Fatebenesorelle n 16. Per informazioni rivolgersi allo 0263632715 oppure 0263632980

"Consenso per il trattamento dei dati personali e sensibili ai sensi dell'art.81 D.LGS 196/2003"

"Il diretto interessato, o chi lo rappresenta, esprime il consenso al trattamento dei dati personali e sensibili il cui conferimento è obbligatorio per eseguire la prestazione richiesta. I dati saranno trattati rispettando le finalità e le modalità indicate nell'informativa affissa. Tale consenso potrà essere revocato in ogni momento da parte del diretto interessato."





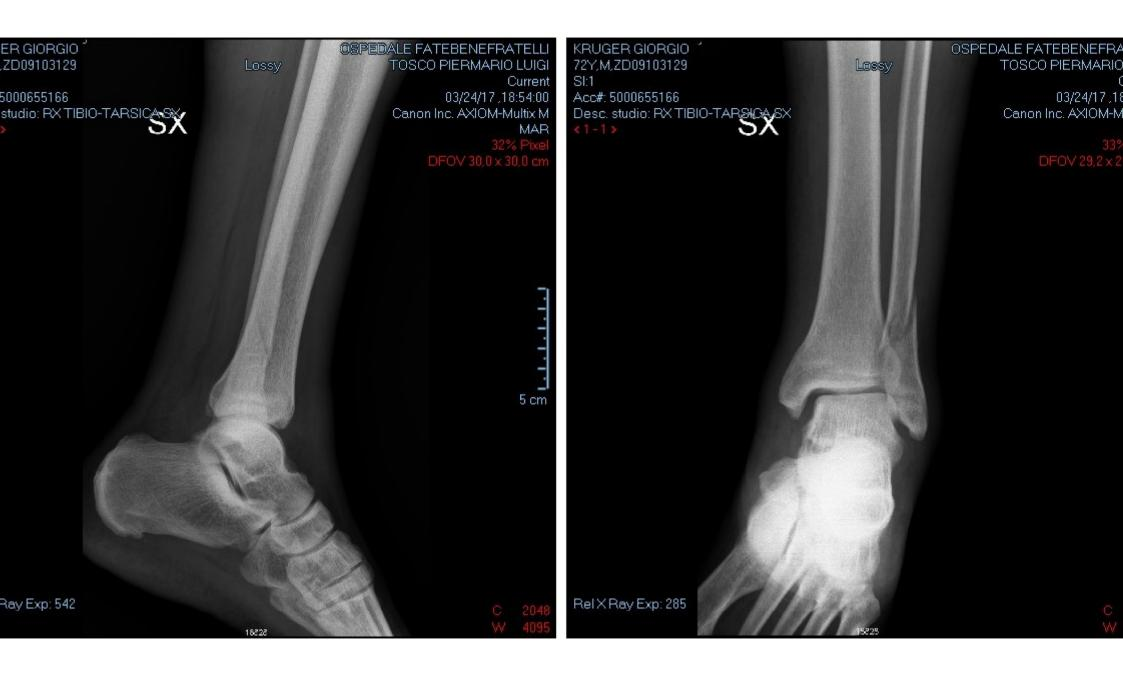

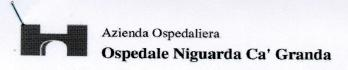

DIPARTIMENTO EMERGENZA, URGENZA ED ACCETTAZIONE (E.A.S.) Struttura Complessa: MEDICINA D'URGENZA E PRONTO SOCCORSO

Direttore: Dr. D. COEN

Pronto Soccorso: 02/6444.2496

Fax: 02/6444.2825

E-mail: prontosoccorso@ospedaleniguarda.it

VERBALE DI PRONTO SOCCORSO

Verbale n. 2017523222

DATI ANAGRAFICI

Cognome e Nome: KRUGER GIORGIO

Cod Fisc: KRGGRG45C05F133X Sesso: M

Luogo e data di nascita: MERATE

05.03.1945

Domicilio: V. PAOLI ALESSANDRO

CAP: 20124

Comune: MILANO

Prov. MI

Prov. LC

Recapiti telefonici: 3356046776

N°1

Comune: MILANO

TRIAGE

Triage: data: 28.03.2017

Residenza: VIA A. PAOLI

ora: 10.23

Prima visita: data: 28.03.2017

Accettante Triage:

ZIGIOTTO SILVIA

Medico accettante: Rinaldi Giampaolo

Codice colore triage: CODICE VERDE

Modalità di accesso: ARRIVO SPONTANEO

Sintomi al triage:

TRAUMA SENZA INDICATORI DI GRAVITA' : TRAUMA CHIUSO, SOFFERENZA INTENSA

Note:

MOTIVO DELL'ACCESSO E DATI ANAMNESTICI

venerdi incidente stradale visto in altro ospedale per frattura malleolare laterale e date indicazioni chirurgiche il pz viene presso il nostro nosocomio in quanto in cura qui per patologie associate

ESAME OBIETTIVO ALL'ACCETTAZIONE

porta rx che dimostrano frattura del malleolo peroneale e si conferma la indicazione chirurgica

PRESTAZIONI EFFETTUATE

VISITA GENERALE ORTOPEDICA

DIAGNOSI

frattura malleolo peroneale sinistra



Sistema Sanitario

Verbale di Pronto Soccorso n. 2017523222 - Sig / Sig.ra KRUGER GIORGIO





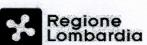

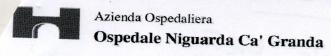

DIPARTIMENTO EMERGENZA, URGENZA ED ACCETTAZIONE (E.A.S.) Struttura Complessa: MEDICINA D'URGENZA E PRONTO SOCCORSO

Direttore: Dr. D. COEN

Pronto Soccorso: 02/6444.2496

Fax: 02/6444.2825

E-mail: prontosoccorso@ospedaleniguarda.it

VERBALE DI PRONTO SOCCORSO

Verbale n. 2017523222

Prognosi Riservata:

Giorni di prognosi: 30

ESITO

DIMESSO

CONSIGLI IN DIMISSIONE

attualmente non disponibili posti letto mantiene bendaggio scarico con due stampelle mantiene terapia con EBPM 6000 u.i. sc si mette in lista per ricovero

Data: 28/03/2017

, ore 10:38

Firma del Medico. Rinaldi Giampaolo (Matricola. 07249)

All'utente è stato consegnato il verbale degli esami eseguiti.

Le informazioni sanitarie riportate su questo referto devono essere lette e valutate dal medico curante che, nel caso di dubbi o necessità di approfondimenti, puo' rivolgersi allo specialista che ha redatto il referto.





POLICLINICO SAN DONATO

UNITA' OPERATIVA DI TRAUMATOLOGIA IV DIVISIONE ORTOPEDIA TRAUMATOLOGIA

RESPONSABILE: PROF. ALBERTO CORRADI

Dimettiamo in data odierna il Sig. **GIORGIO KRUGER**, nato il giorno 05/03/1945, ricoverato c/o la nostra U.O. dal 07/04/2017 per **FRATTURA MALLEOLO PERONEALE SINISTRO**.

Il 07/04/2017 il paziente è stato sottoposto ad intervento chirurgico di RIDUZIONE CRUENTA ED OSTEOSINTESI CON PLACCA E VITI e VITE A COMPRESSIONE INTERFRAMMENTARIA AL MALLEOLO PERONEALE SX seguito dal confezionamento di emistivaletto gessato, ben tollerato.

Sono state praticate terapie di profilassi antibiotica e anti-tromboembolica. Ha eseguito Rx di controllo post-operatorio che ha dimostrato una buona riduzione ed osteosintesi della frattura. Attualmente la sintomatologia algica è di modesta entità e ben controllata dalla farmacoterapia e la ferita chirurgica appare in ordine, senza segni di flogosi locale.

PROGNOSI: 35 gg s.c.

Si consiglia:

- 1. Riposo relativo, mantenere l'arto inferiore sx in posizione antideclive, muovere attivamente le dita del piede sinistro, deambulare con due bastoni canadesi in scarico assoluto a sinistra fino a nuova indicazione;
- 2. Proseguire terapia domiciliare abituale;
- 3. Enoxaparina Sodica (Clexane) 6000 UI 1 fl s.c. die ore 20 fino a nuova indicazione;
- 4. Ripresa terapia con plavix successivamente al primo controllo;
- 5. Paracetamolo 1000mg, 1 cpr (MAX 1 ogni 8 ore) se dolore;
- 6. <u>In alternativa</u>, se algia intensa, Paracetamolo + Codeina 1 cpr (MAX 1 ogni 8 ore);
- 7. Amoxicillina + Ac.Clavulanico 1gr, 1cp 3 volte al dì ore 8-16-24 per 6 giorni;
- 8. Controllo clinico e medicazione il giorno 12/04/2017 ore 12.40 circa (orario indicativo) in sala gessi (1º piano blocco C);
- 9. Controllo clinico e radiografico il giorno 09/05/2017 ore 11.15 circa in sala gessi (1° piano blocco C). visita e radiografia sono già state prenotate, portare impegnativa del medico curante per visita di controllo ortopedica e rx caviglia sx.

10.

11. Ulteriori controlli saranno concordati in tale sede.

Rimaniamo a disposizione per ogni ulteriore chiarimento (Tel 02/52774957).

Distinfi saluti Il Primario Prof. A. Corradi

San Donato Milanese, 08/04/2017



I.R.C.C.S. POLICLINICO SAN DONATO

Pagina n. 1

PRENOTAZIONE AMBULATORIALE

Prenotazione n. **4272238** del **07/04/2017 10.23** - Utente:

Nominativo: KRUGER GIORGIO

Data Nascita: **05/03/1945**

Tessera SSN:

Codice Fiscale: KRGGRG45C05F133X

Indirizzo: VIA PAOLI 1 - 20100 MILANO (MI)

Telefono: 3405016231

Agenda: R1C PIANO 1C

3200722113FIGLIA

Giorno e Ora Prenotazione

Nota

09/05/2017 | 10.50

PRENOTAZIONE AMBULATORIALE

PRESTAZIONI PRENOTATE

08 DIAGNOSTICA PER IMMAGINI: RADIOLOGIA DIAGNOSTICA

n. 1 (8828) RX CAVIGLIA SX

E' pregato di portare con se' tutta la documentazione relativa ad esami, visite o ricoveri ospedalieri in suo possesso, Tessera sanitaria, se residente fuori regione il Codice Fiscale, oltre alla richiesta mutualistica. Gli Esami verranno eseguiti con la massima sollecitudine tenendo presente che, per ragioni organizzative (precedenza agli ammalati ricoverati, urgenze ecc.), si potranno verificare sensibili ritardi.

N.B.: Per disposizioni di legge a coloro che non ritirano l' esame entro 30 giorni dalla sua effettuazione, dovra' essere addebitato per intero il relativo costo (Legge 412 del 30/12/1991 art.4 comma 18).









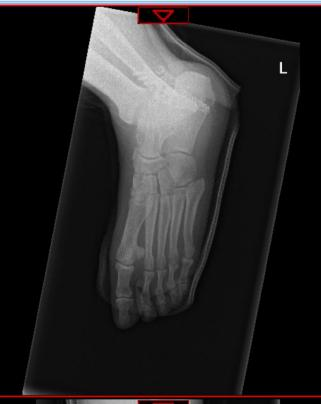

OSP. SAN DONATO M.

Current

[12/04/17 ,11:32:05]

SIEMENS Fluorospot Compact FD 50kV, 1mAs 20% Pixel DFOV 93,7 x 40,5 cm

10 cm

Rel X Ray Exp: 131

KRUGER GIORGIO

Plate ID: SN1210E3

Acc#: 3238561

72Y 1M,M,PK-228041501

Study Desc: RX DI CAVIGLIA, PIEDE

Series Desc: X109 Piede d.p.

C 205

OSP. SAN DONATO M.

Current

[12/04/17 ,11:30:10]

SIEMENS Fluorospot Compact FD 50kV, 1mAs

22% Pixe

DFOV 82,0 x 35,5 cm

KRUGER GIORGIO 72Y 1M,M,PK-228041501

51:1

Acc#: 3238561

Study Desc: RX DI CAVIGLIA, PIEDE

Series Desc: X109 Piede d.p.

Plate ID: SN1210E3

\$1-17

A, PIEDE p.

A. PIEDE



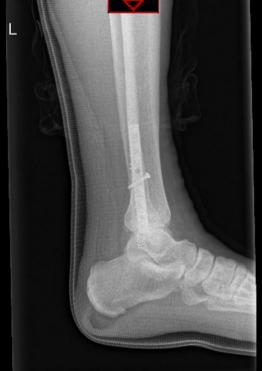

C 1782

10 cm

Rel X Ray Exp: 31

KRUGER GIORGIO 72Y 1M,M,PK-2280415 SI:1

Acc#: 3238561

Study Desc: RX DI CAVIGLIA, PIEDE

Series Desc: X109 Piede d.p

Plate ID: SN1210E

<1-1>



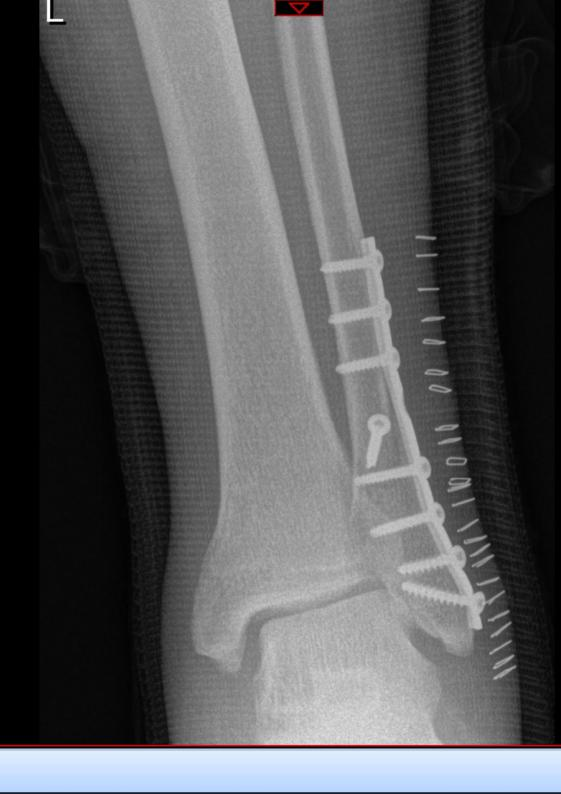

Rel X Rav Exp: 31





I.R.C.C.S. POLICLINICO SAN DONATO

Diagnostica per Immagini - Primario: Prof. Francesco Sardanelli

Codice fiscale

Luogo di nascita

Paziente

KRUGER GIORGIO

05/03/1945

N° Accett.:

3212769

Provenienza

Data di nascita

ACC. POLIAMBULATORI

Data Esame:

Esame:

09/05/2017

RX CAVIGLIA SX

Al controllo attuale rimosso il drenaggio articolare e i punti di sutura. In avanzata fase di consolidazione la frattura del malleolo peroneale con mezzi di sintesi in sede. Conservati i rapporti articolari. Invariati i restanti reperti.

lg

Il Medico Radiologo: TRITELLA DR.SSA STEFANIA

KRGGRG45C05F133X

Page 1 of 1

TSRM RESTANI TEC DARIO







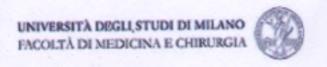

Medles zone: 10 leur Truo P 18/4/17 Clexour 6000 if loe lole Ou Crueo I.R.C.C.S. Polidinico Son Donato - cod. 030947

Onti Giusanna ROTTIGI IEDI - nod. 136008 9/5 1.2.CCS. Policipico Son Donato - cod. 030947

Cott. Gluseppe BOTTIGLIERI - cod. 135808

Sociata in Onopedia e l'aimatologia e l'engle Rista e Risbillazione

Codica l'iscala, BTTGPPaaD17F2050



VIA MORANDI, 30 - 20097 S. DONATO MIL. (MI) TEL. 02.527741 - www.grupposandonato.it

RELAZIONE DI VISITA SPECIALISTICA

0 12	☐ FISIOKINESITERAPIA E RIAB. ☐ TERAPIA RESPIRATORIA ☐ FISIOPATOLOGIA RESP. ☐ UROLOGIA
San Donato Mil.se <u>9 , 5 , 17</u>	□ GASTROENTEROLOGIA □
Al Medico Curante, Dott.	
Paziente, Sig./ra Mel Month	di anni 71
Motivo della Visita Pollonia	Aus molloto munde a son
	mt. 7/4/17)
Dati Clinici Significativi	1 0 A
19Mmyle l	us hold to
1.//X 60	MMONO : V3 Peuc
Orientamento Diagnostico	illian I II di
	Mues es resource de sei de
	e del sotto en le sisse of prent
Eventuali accertamenti diagnostici consigliati o e	seguiti Ny Ou NO for
	V
Suggerimenti terapeutici Lyllos Lite	momocette con bioletto
Suggermenti terapeutici	Mourpodales
	14
MOH Tre	As unti.
0 0	
Osservazioni LML2 2/0	route eou stougelle e
esta	The state of the s
	n teo e gourliste la courrencie
	^ 1 1 · · · · · ·
Contollo elmo	del Medico Colo Character and Donato Cod 030042
	del Medico Di et cardo e de la June 1 de la Medico Di et cardo e de la June 1 de la Medico Di et cardo e de la June 1 de la Medico Di et cardo e de la June 1 de la Medico de la June 1 de la Medico del Medico de la Medico del Medico de la Medico del Medico de la Medico del Medico de la Medico de la Medico de la Medico del Medi
Mod. M-POL-023 rev. 2 - FEP Milano	Specialist in Ortosedia & Triumatologia Codies Manatologia Praumatologia Praumatologia Praumatologia & Triumatologia & Triumatologia & Triumatologia & Triumatologia & Triumatologia & Praumatologia & Praumat

Regione Lombardia

Sistema Sanitario

☐ ALLERGOLOGIA

☐ CARDIOLOGIA

☐ CARDIOCHIRURGIA

☐ CHIRURGIA GENERALE

☐ CHIRURGIA PLASTICA

□ DERMATOLOGIA

☐ ENDOCRINOLOGIA

☐ MALATTIE METABOLICHE

☐ DIABETOLOGIA

☐ DIETOLOGIA ☐ EMATOLOGIA

☐ EPATOLOGIA

CHIRURGIA VASCOLARE

☐ GINECOLOGIA

☐ IMMUNOLOGIA

☐ NEFROLOGIA

☐ NEUROLOGIA

☐ ODONTOIATRIA

☐ PNEUMOLOGIA

☐ REUMATOLOGIA

☐ TERAPIA FISICA

☐ OTORINOLARINGOIATRIA

☐ OCULISTICA

ONCOLOGIA
ORTOPEDIA

☐ MEDICINA INTERNA



VIA MORANDI, 30 - 20097 S. DONATO MIL. (MI) TEL. 02.527741 - www.grupposandonato.it

RELAZIONE DI VISITA SPECIALISTICA

San Donato Mil.se <u>16, 5, 17</u>

☐ ALLERGOLOGIA	☐ GINECOLOGIA
☐ CARDIOCHIRURGIA	☐ IMMUNOLOGIA
☐ CARDIOLOGIA	☐ MEDICINA INTERNA
☐ CHIRURGIA GENERALE	☐ NEFROLOGIA
☐ CHIRURGIA PLASTICA	☐ NEUROLOGIA
CHIRURGIA VASCOLARE	☐ OCULISTICA
☐ DERMATOLOGIA	☐ ODONTOIATRIA
☐ DIABETOLOGIA	☐ ONCOLOGIA
☐ DIETOLOGIA	
☐ EMATOLOGIA	☐ OTORINOLARINGOIATRIA
☐ ENDOCRINOLOGIA	☐ PNEUMOLOGIA
☐ MALATTIE METABOLICHE	☐ REUMATOLOGIA
☐ EPATOLOGIA	☐ TERAPIA FISICA
☐ FISIOKINESITERAPIA E RIAB.	☐ TERAPIA RESPIRATORIA
☐ FISIOPATOLOGIA RESP.	☐ UROLOGIA
GASTROENTEROLOGIA	

Al Medico Curante, Dott		
Paziente, Sig./ra	Knight fring of dianni 71	
Motivo della Visita	Oshter poteno vollesto jernes	H
Dati Clinici Significativi	Media seue: memore hi soso sunto la	
Orientamento Diagnostico	Jento chingeo Edembre Ononqueto della segone posini e medali della	
Eventuali accertamenti diaș	nostici consigliati o eseguiti	
Suggerimenti terapeutici	- Vis e muye vere olve (3° pono 30 John Hooloffen) - Garasione o Ciproxin 1epx & lote	3,
Osservazioni	- Prisegu ever Clexans 6000 if 150/01	<i>l</i> :
	U.O. di Ortono	

del Medico



I.R.C.C.S. POLICLINICO SAN DONATO

UNITA' OPERATIVA DI CHIRURGIA VASCOLARE I DIRETTORE: PROF. GIOVANNI NANO SERVIZIO DI DIAGNOSTICA ECOCOLORDOPPLER

Alla cortese attenzione del medico curante di: SIG. KRUGER GIORGIO 5/3/45 16-05-2017

ECOCOLORDOPPLER VENOSO ARTI INFERIORI

Esame eseguito con apparecchiatura ESAOTE Mylab Class C con sonda lineare 7.5 MHz Metodica Doppler Color Flow Imaging.

Circolo venoso profondo bilateralmente pervio, comprimibile, con flusso fasico al respiro e normoreagente alle manovre emodinamiche; non segni di trombosi in atto.

A destra si rileva pervietà e continenza dell'ostio safeno-femorale e della safena interna per tutto il decorso. Pervietà e continenza della piccola safena.

A sinistra si rileva pervietà e continenza dell'ostio safeno-femorale e della safena interna per tutto il decorso. Pervietà e continenza della piccola safena.

Si consiglia prosecuzione terapia eparinica in atto praticata per 15 giorni, uso di calza elastocompressiva, arto in posizione antideclive, Vessel 1 cp 2 volte al giorno per 3 mesi, Flogovis 2 cp mattina e sera per 1 mese.

Cordiali saluti.

Dott. Alfredo Modafferi Specialista in Chirurgia Vascolare Chirurgia Vascolare Direttore Prof G. Mano

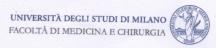

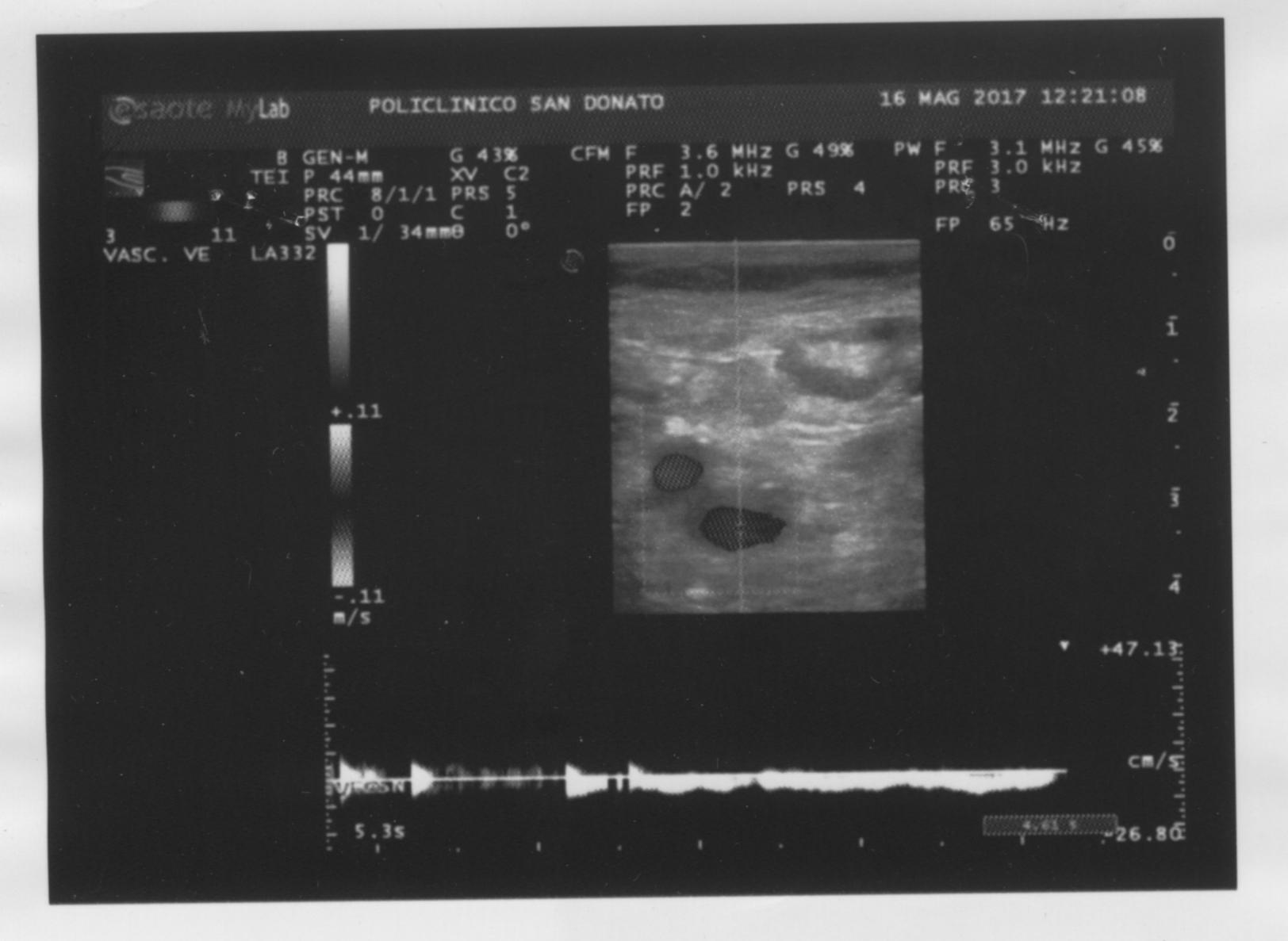

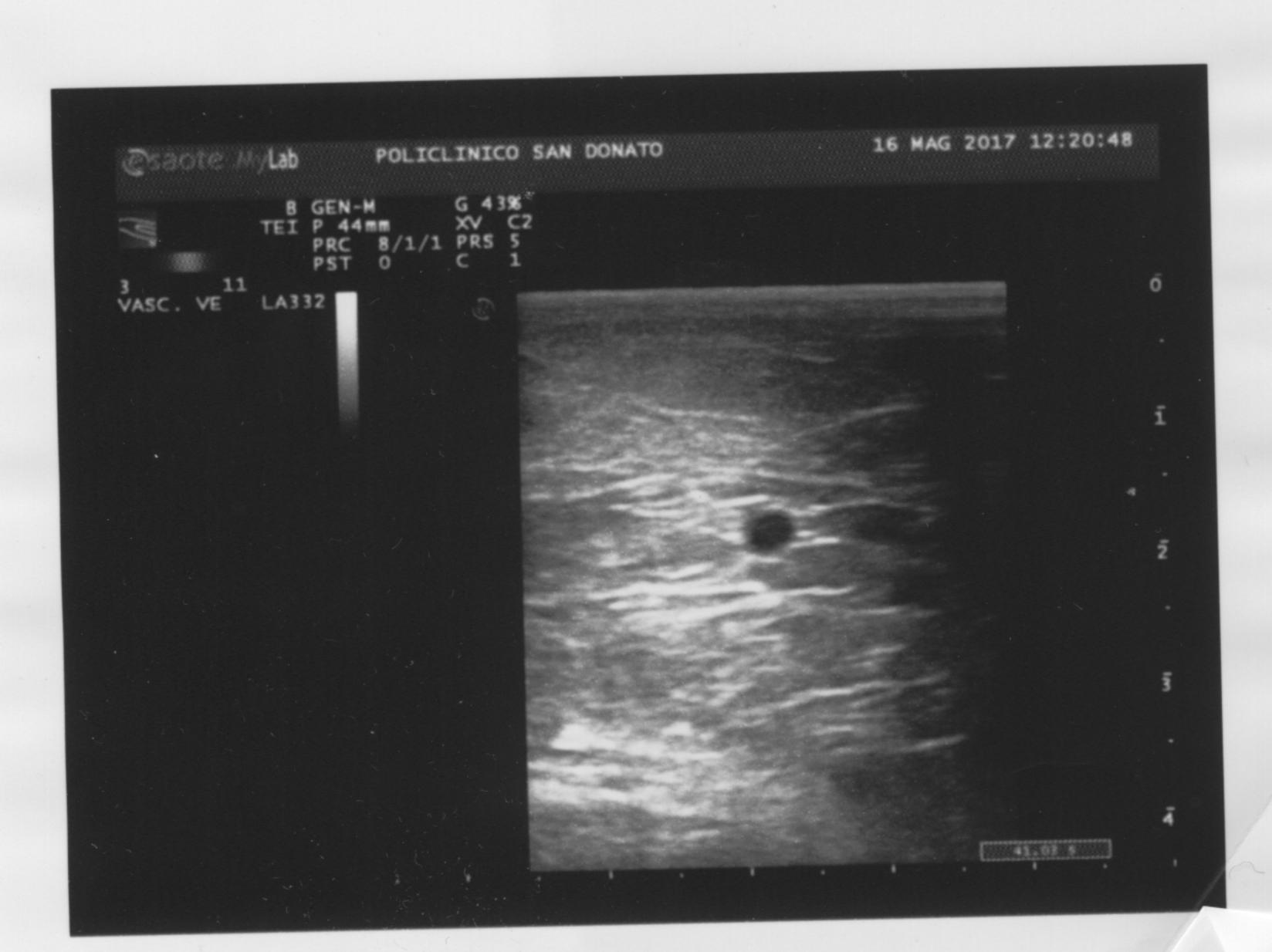

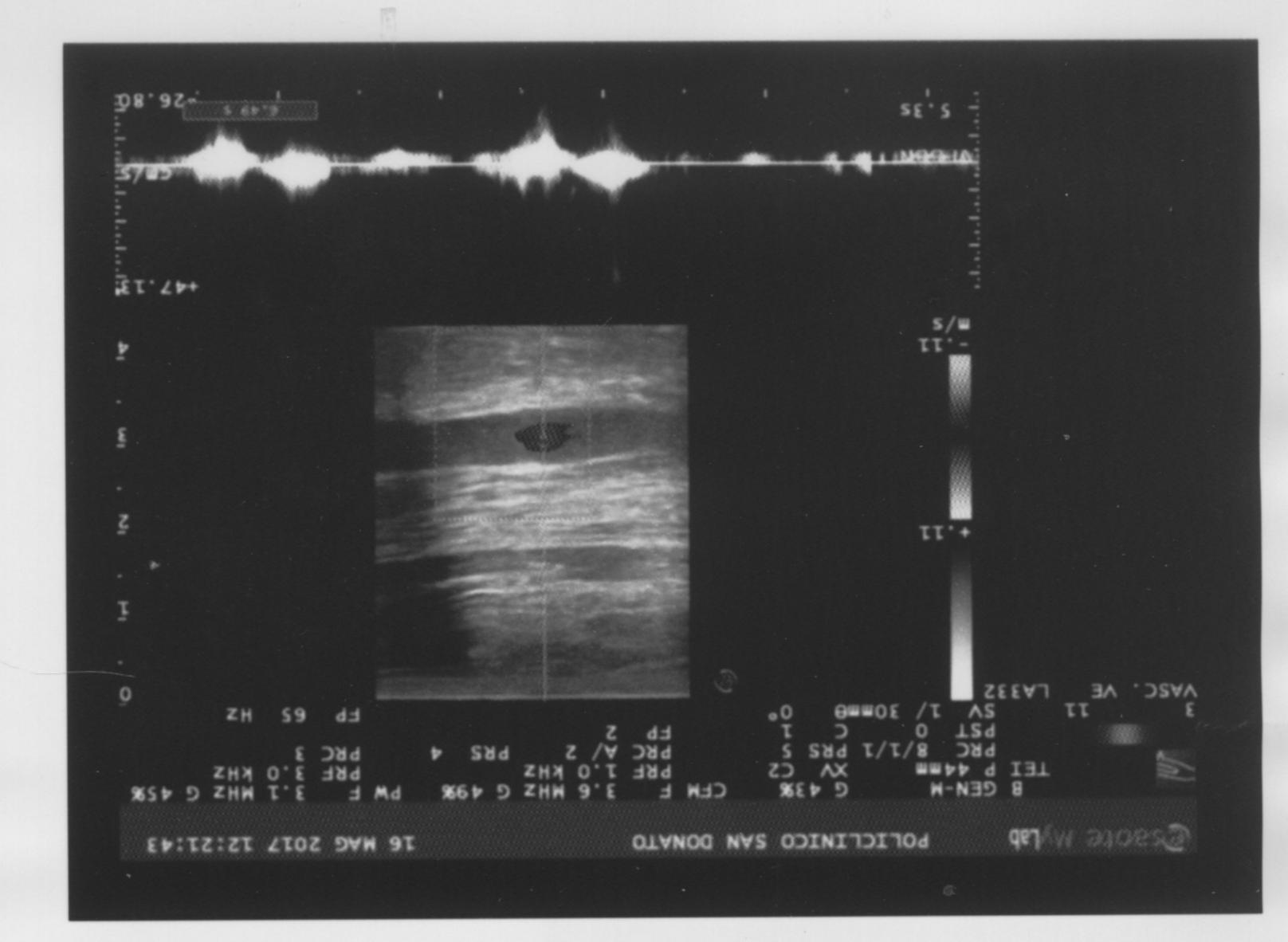

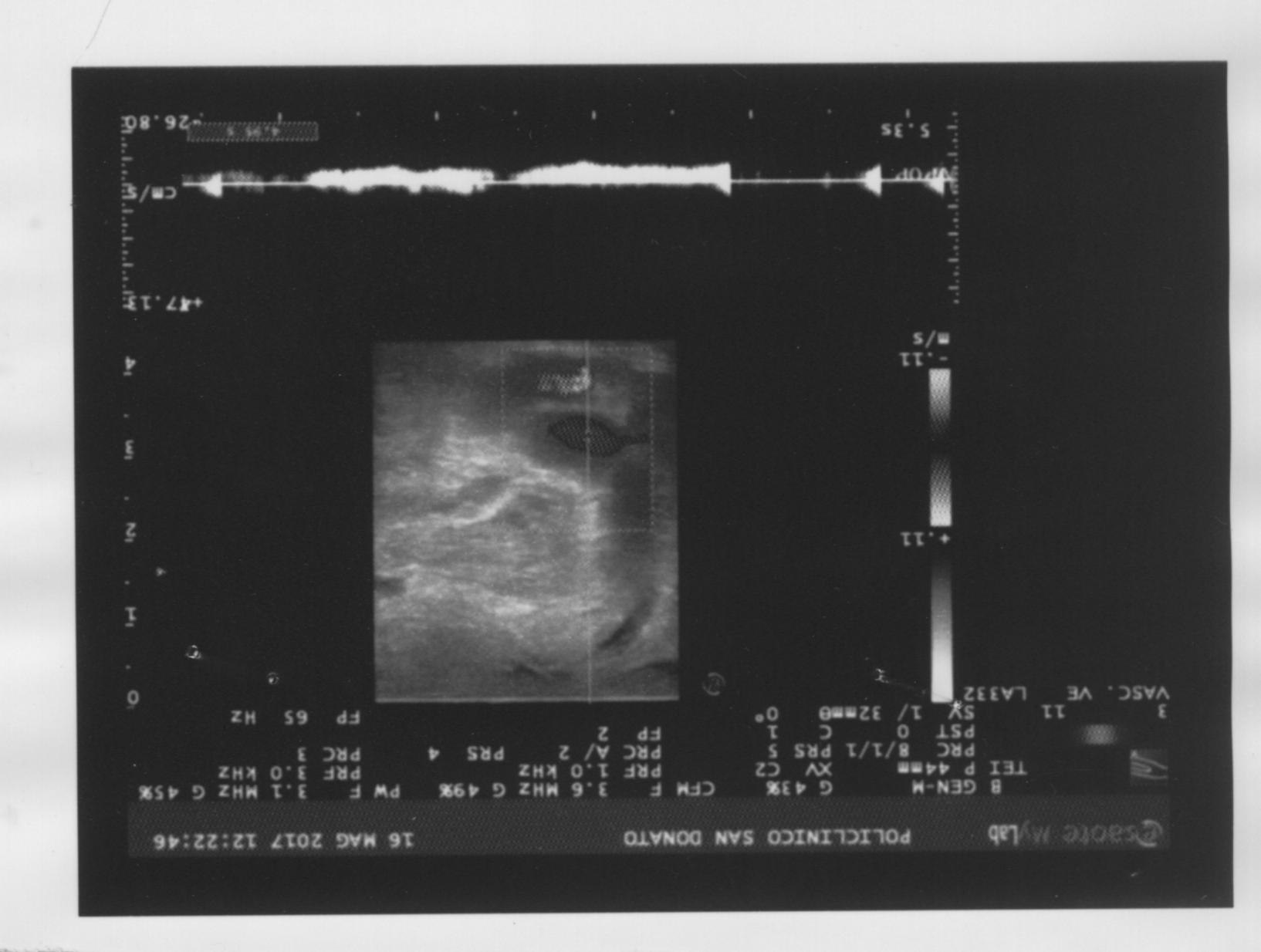

Dott.ssa Antonella Ferrari Medico Chirurgo Via Melchiorre Gioia, 59 Tel: 02 67.07.09.97 20124 MILANO

1/8/2017

Delow de il fo forpo kruger uso il 5/3/1945 a Mense reduce a Molono mi V. A Poolit, sous perso sod ensensis ding as mi de 7/4/207 produciere fromme provede pereuse sol eff. mondo implere fundade edos alpa enso uprone sx. luellre o é verfesse couplierza: Muse renege e nouse sos /esterne outour Conglis : volute noue chings

Voscolere.
Tenega del dolore.
Propres 30 growing

Dott. GIUSEPPE BOTTIGLIERI

Medico Chirurgo Specialista in Ortopedia e Traumatologia Specialista in Fisiatria Policlinico San Donato Tel. 02 527741 Via Ferrante Aporti, 14 - Tel. 02 6691629 20125 MILANO Studio 2000 Via Boscovich, 31 - Tel. 02 67479342 De 25/10/17

Rouge Giorgio Q 72. Police de folhus genere destole Q sin (m). 7/4/17) Coulible cluico: mous uprese Jusquole. Perusue esteure e monsuite delle jouler a della tipolòneo ever modere eres hi sisti culorun L'acourgle excusion ex tiholòmes sn jer eventione

successo intirato di rimo rione sules.

13/1/2

Sistema Socio Sanitario



Azienda Socio-Sanitaria Territoriale Nord Milano

DIPARTIMENTO DI DIAGNOSTICA PER IMMAGINI

U.O.S. Radiologia Territoriale Poliambulatorio FARINI Responsabile Dr. Paolo Princi

VIA FARINI 9 - 20154 Milano

Sig.: KRUGER GIORGIO

CF: KRGGRG45C05F133X Sesso: M

Provenienza: Estemo

Paziente nº: 99877787

Nato il: 05/03/1945

Residenza: VIA A PAOLI 1

20100 MILANO

Reparto:

Referto nº: 11808629

RX GAMBA SX 17/11/2017 10:53:25 RX PIEDE SX 17/11/2017 10:53:25 RX TIBIO-TARSICA SX 17/11/2017 10:53:25

Mancanza di radiogrammi precedenti utili per un confronto.

Esiti di presso intervento chirurgico al malleolo peroneale sinistro trattato con placche e viti.

Presenza di sperone calcaneare plantare.

Conservati i rapporti articolari dei segmenti scheletri esaminati.

Non alterazioni ossee strutturali focali.

Il tenore calcico a livello del piede è ridotto come da esiti traumatici.

TSRM: Morabito Tiziana

Referto Firmato Digitalmente da: Dott. Paolo

Principato

Data firma: 22/11/2017 15:45:17





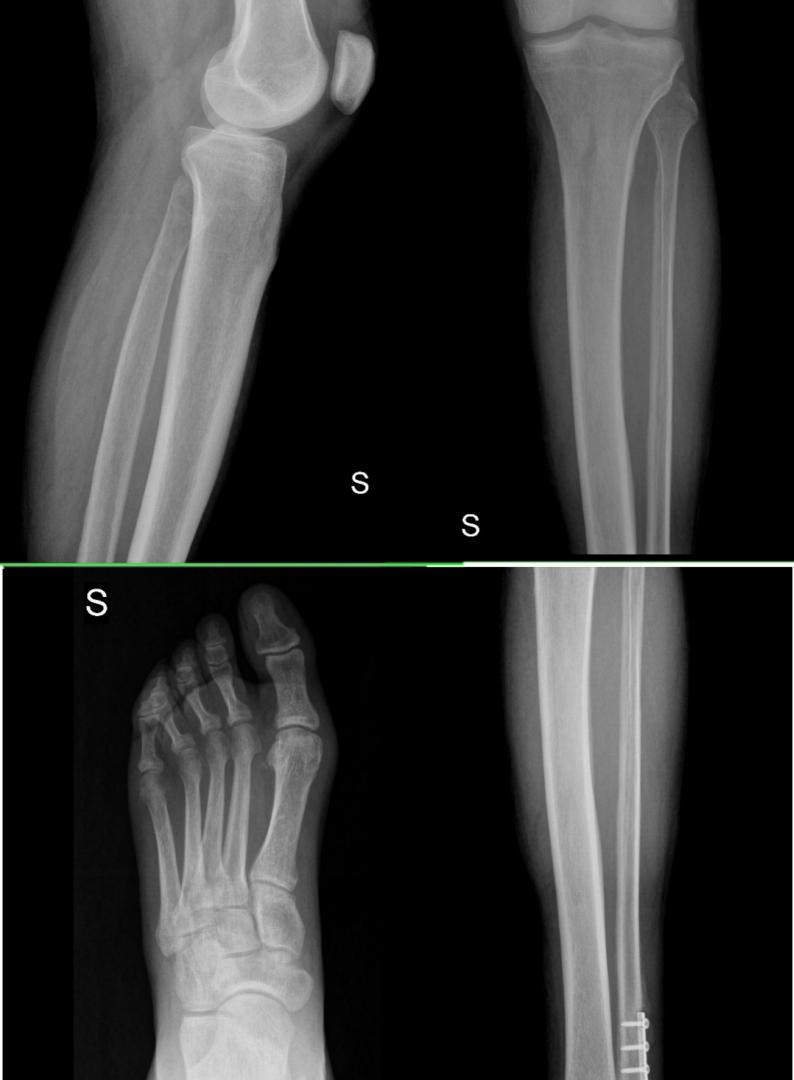

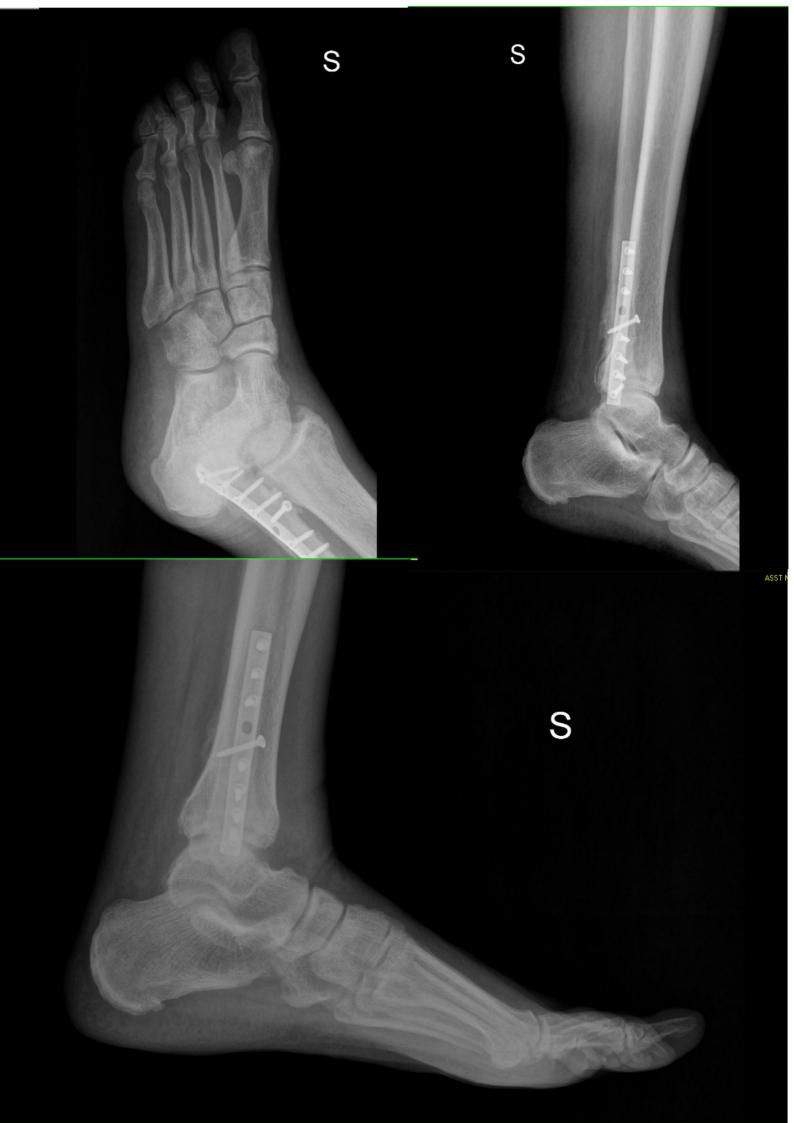

Sistema Socio Sanitario





Azienda Socio-Sanitaria Territoriale Nord Milano

Servizio Radiologia PTP

U.O. Radiologia Territoriale Poliambulatorio FARINI Responsabile: Dr. Sergio Costa

VIA FARINI 9 - 20154 Milano

Sig.: KRUGER GIORGIO CF: KRGGRG45C05F133X

Sesso: M

Provenienza: Esterno Paziente n°: 99877787 Nato il: 05/03/1945 Residenza: VIA PAOLI

ALESSANDRO 1 1 20124 MILANO

Reparto:

Referto nº: 12038564

RX GAMBA SX	02/04/2019 11:51:14
RX TIBIO-TARSICA SX	02/04/2019 11:51:14

Quesito diagnostico: controllo in pregresso intervento chirurgico per frattura malleolo peroneale.

Indagine posta a confronto con precedente analogo eseguito in data 17/11/2017 in archivio.

Esiti di frattura del malleolo peroneale trattata con placca e viti. Mezzi di osteosintesi ben tollerati. Presenza di callo osseo esuberante.

Rapporti articolari locoregionali nei limiti di norma.

Sperone calcaneare plantare.

Tenore calcico nei limiti.

TSRM: Morabito Tiziana

Referto Firmato Digitalmente da: Dott.ssa Laura

Castellana

Data firma: 04/04/2019 12:22:24



Study of 02/04/2019, CR 1, 1 im. - Viewer wing Display ? 🍑 · 😝 🔑 · 🍠 🖼 📓 🕦 · 🥒 📦 🛌 🕒 😉 📙 RGIO /04/2019, 12:23:18





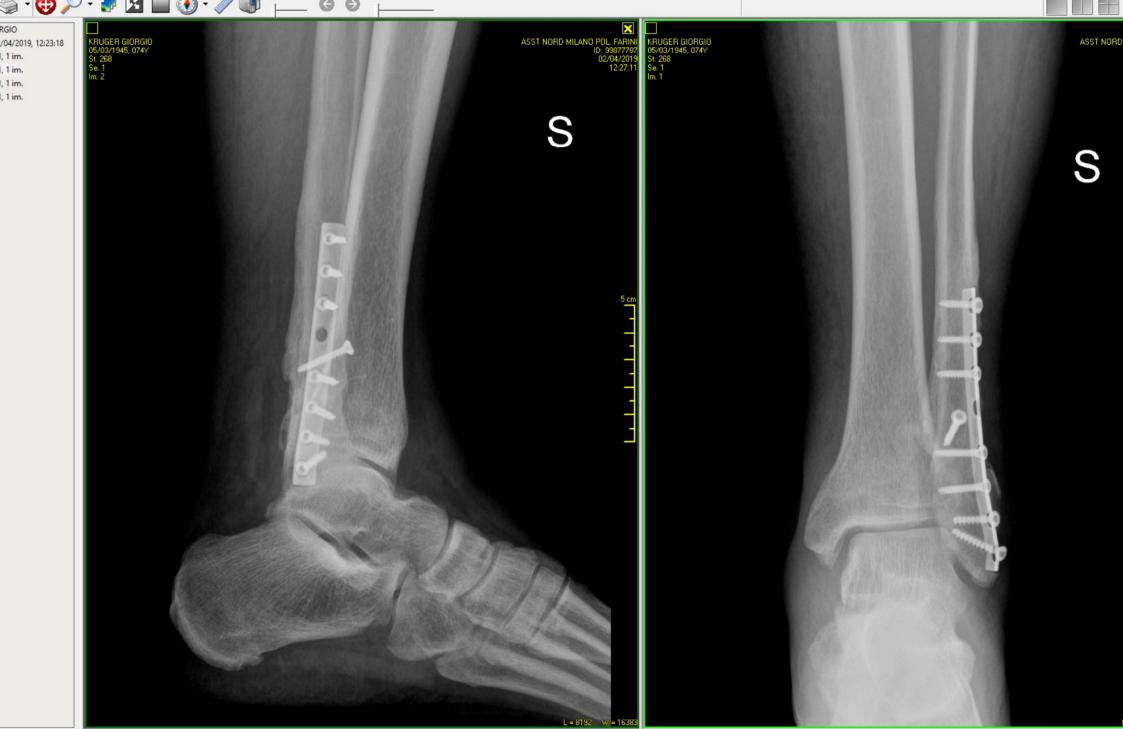

Fondazione IRCCS Ca' Granda - Ospedale Maggiore Policlinico

Istituto di Ricovero e Cura a Carattere Scientifico di Natura Pubblica Via F.Sforza, 28 - 20121 MILANO - Tel 02,5503.1

AMB. ANGIOLOGIA E CHIRURGIA VASCOLARE - BOLLINO VERDE CHIRURGIA VASCOLARE

PAD.FRIGERIO V. LAMARMORA - PRIMO PIANO

Paziente KRUGER GIORGIO

Luogo di Nascita MERATE(CO) Data di Nascita 05/03/1945

Residente a

Telefono

MILANO

Indirizzo

VIA GIOIA MELCHIORRE 43

KRGGRG45C05F133X Cod. Fiscale

Sesso

Prestazioni

Data	Ora	Prestazione	Descrizione
03/04/2019	10:43	897A6	PRIMA VISITA ANGIOLOGIA E CHIR. VASCOLARE 897A6

Referto

2017 trauma arto inferiore sinistro --> osteosintesi placca peroneale per frattura del perone distale.

Da allora comparsa di lesioni trofiche nei punti di accesso chirurgico.

Paziente affetto da epilessia e cardiopatia ischemica (manca documentazione ma si evince il posizionamento di stent coronarici per i quali il paziente è in terapia con CardioASA + Plavix).

EcocolorDoppler venoso negativo per TVP-TVS e/o incontinenza safenica.

Dermo-ipodermite cronica di gamba sinistra con lesioni nummulari laterali al terzo inferiore di gamba. Segnali Doppler diretti sui vasi tibiali.

Si esegue curettage della lesioni, che presentano un fondo discretamente deterso. Sarebbe indicato un bndaggio elasto-adesivo fisso con Varicex e Tensoplast, ma il paziente deve eseguire una visita ortopedica in data 8.04.19.

Si raccomanda quindi medicazione a piatto con connettivina pomata e copertura con garze sterili.

Indispensabile bendaggio elastico con benda bielastica (il bendaggio deve comprendere il piede).

Da rivedere in data giovedì 11.04.2019.

Milano, li 03/04/2019 10:58

Firmato da SILVIA ROMAGNOLI Matricola 29486





Ortopedia e Traumatologia Ambulatorio di Ortopedia Protesica e Ricostruttiva Anca e Ginocchio

Episodio

AMB1801664 del 08/04/2019

Data di Accettazione 08/04/2019 15:13:49

Contatore Flusso [19059256]

Richiedente FERRARI ANTONELLA **KRUGER GIORGIO**

Nato a: **MERATE**

il: 05/03/1945

Sesso: M

CF: KRGGRG45C05F133X VIA ALESSANDRO PAOLI 1

20124 MILANO

Numero Pratica AMB1801664

Referto Ambulatoriale

Identificativo del documento: 1635171

Prestazione

ORTVIC - VISITA SPECIALISTICA ORTOPEDICA (CONTROLLO);

Quesito Diagnostico/Motivo di accesso

2 AA FA FX TT SN, PLACCA E VITI PERONE SN, DA ALLORA ULCERA GAMBA SN, IN TRATTAMENTO CONSERVATIVO. RX RECENTE

Esame obiettivo

ULCERA 0,5 X 0,5 CM REG. III MEDIO LATERALE GAMBA SN, IN DISCROMIA E ALTERAZIONE VASCOLARE ARTO INF SN. SI MEDICA CON SUPRASORB P

Conclusioni diagnostiche (e indirizzo terapeutico)

MANTENERE MEDICAZIONE 5 GIORNI SE POSSIBILE

ECODOPPLER ARTERIOSO ARTO INF. SN.

UTILE CICLO 3 SEDUTE ONDE D' URTO FOCALI ULCERA GAMBA SN, 1 ALLA SETTIMANA

CONTROLLO DOPO ECODOPPLER

II Refertante MATTEO LIBROIA

Data Erogazione 08/04/19 15:54:06





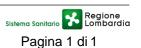

CEDAM ITALIA s.r.l.

Via Cerva, 22 – 20122 MILANO – Tel. 02/76008410 – Fax 02/76.01.44.93

Via Scarlatti, 14 – 20015 PARABIAGO – Tel. 0331/555522

Milano, 11.04.2019

Sig.r KRUGER GIORGIO Data di nascita: 05.03.1945

Acc. 101\1059\0\1

Motivo della richiesta: TROMBOFLEBITE E ULCERE ARTO INF SIN. a

ECOCOLORDOPPLER VENOSO ARTI INFERIORI

Asse venoso profondo iliaco-femoro-popliteo-tibiale bilateralmemte pervio con conservata continenza valvolare, ben comprimibile e privo di immagini riferibili a trombosi venose profonde in atto o pregresse.

I flussi sono normoreagenti agli atti del respiro e alle manovre di compressione e rilasciamento delle masse muscolari, nella norma.

Non flebiti superficiali in corso.

Ostii safeno-femorale e safeno-popliteo bilateralmente pervi e continenti, senza evidenza di reflussi lungo i rispettivi assi safenici interni ed esterni.

ECOCOLORDOPPLER ARTERIOSO ARTI INFERIORI

Asse arterioso iliaco-femoro-popliteo pervio, con buona elasticità parietale, piccole calcificazioni parietali, senza stenosi emodinamicamente significative; il calibro è regolare e il flusso è nella norma a livello di ogni distretto esaminato.

Arterie tibiali anteriore e posteriore pervie bilateralmente, con flusso e calibro nella norma.

Dott.Lucilla Mettini Specialista in Chirurgia Vascolare

Agopuntura

C.F. MU LLL 56S52 F205L



Fondazione IRCCS Ca' Granda - Ospedale Maggiore Policlinico

Istituto di Ricovero e Cura a Carattere Scientifico di Natura Pubblica Via F.Sforza, 28 - 20121 MILANO - Tel 02.5503.1

AMB. CHIR. VASCOLARE (MEDICAZIONI) CHIRURGIA VASCOLARE

PAD.FRIGERIO V. LAMARMORA - PRIMO PIANO

Paziente KRUGER GIORGIO

Luogo di Nascita MERATE(CO)

Data di Nascita05/03/1945IndirizzoVIA PAOLI ALESSANDRO 1Residente aMILANOCod. FiscaleKRGGRG45C05F133X

Telefono 3356046776 **Sesso** M

Prestazioni

Data	Ora	Prestazione	Descrizione
11/04/2019	12:39	96591	MEDICAZIONE AVANZATA SEMPLICE (ESTENSIONE 10 X 10 CM) 96591

Referto

Lesione di piccole dimensioni laterale, il paziente non accetta il bendaggio fisso per cui si medica novamente con urgostart plus.

Proseguire con il percorso ortopedico, da rivedere in caso di non miglioramento.

Milano, li 11/04/2019 12:49

Firmato da
ALBERTO SETTEMBRINI
Matricola 1-31205

